

JUEGOS DIAGNÓSTICOS: IMÁGENES Y PARASITOLOGÍA

Dr. Mauricio Canals Lambarri

Prof. Titular U. de Chile

1.- Programa de Salud Ambiental, Instituto de Salud Poblacional, Escuela de Salud Pública Salvador Allende G. y Departamento de Medicina, Facultad de Medicina, Universidad de Chile. E-mail: mcanals@uchile.cl

SOCIEDAD CHILENA DE PARASITOLOGÍA

Caso 1 (de literatura)

Niña de 14 años

Asintomática

Vive en la costa Este de EEUU



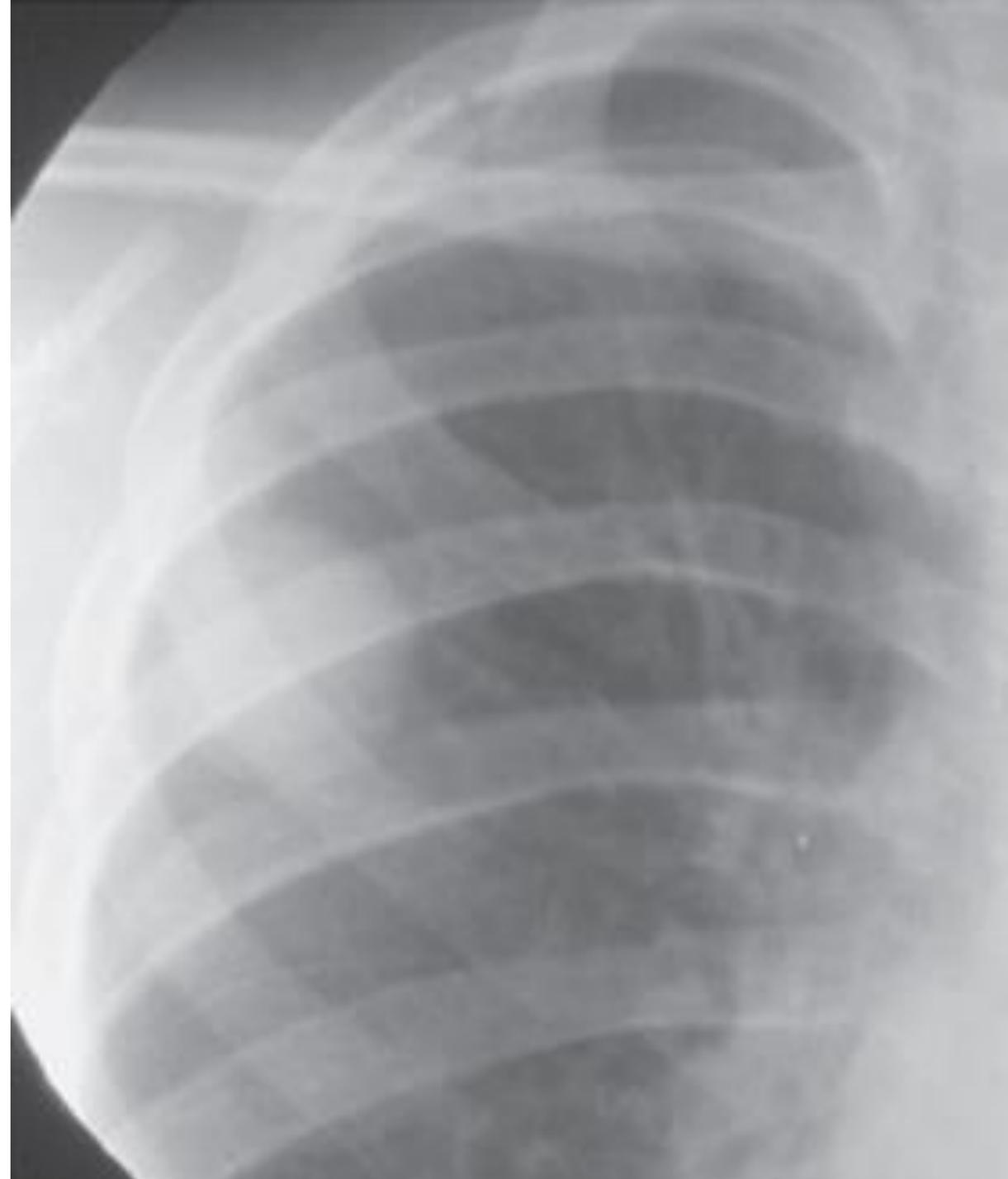

Caso 2

Paciente de
Illapel

Vive en zona
rural

Consulta a SUS
con compromiso
del estado
general.

Dolor torácico.

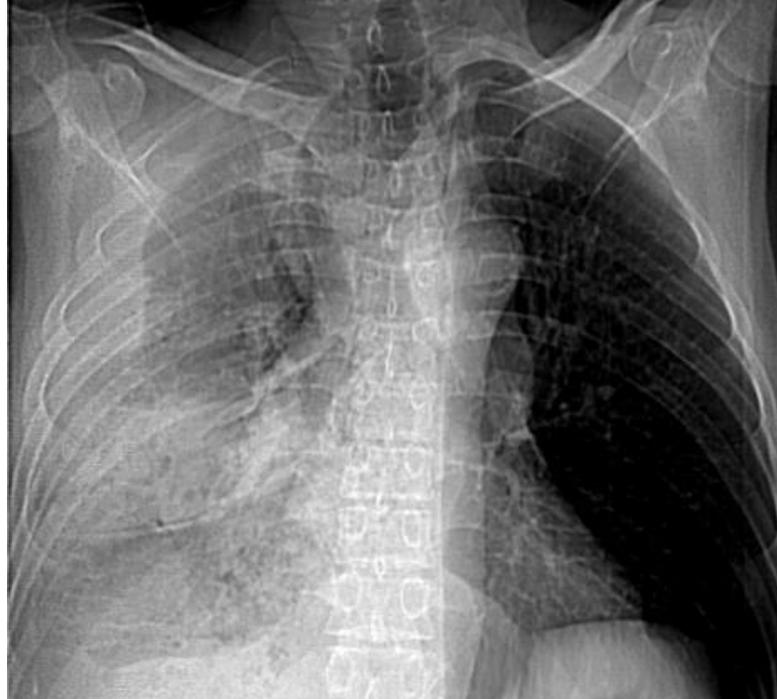

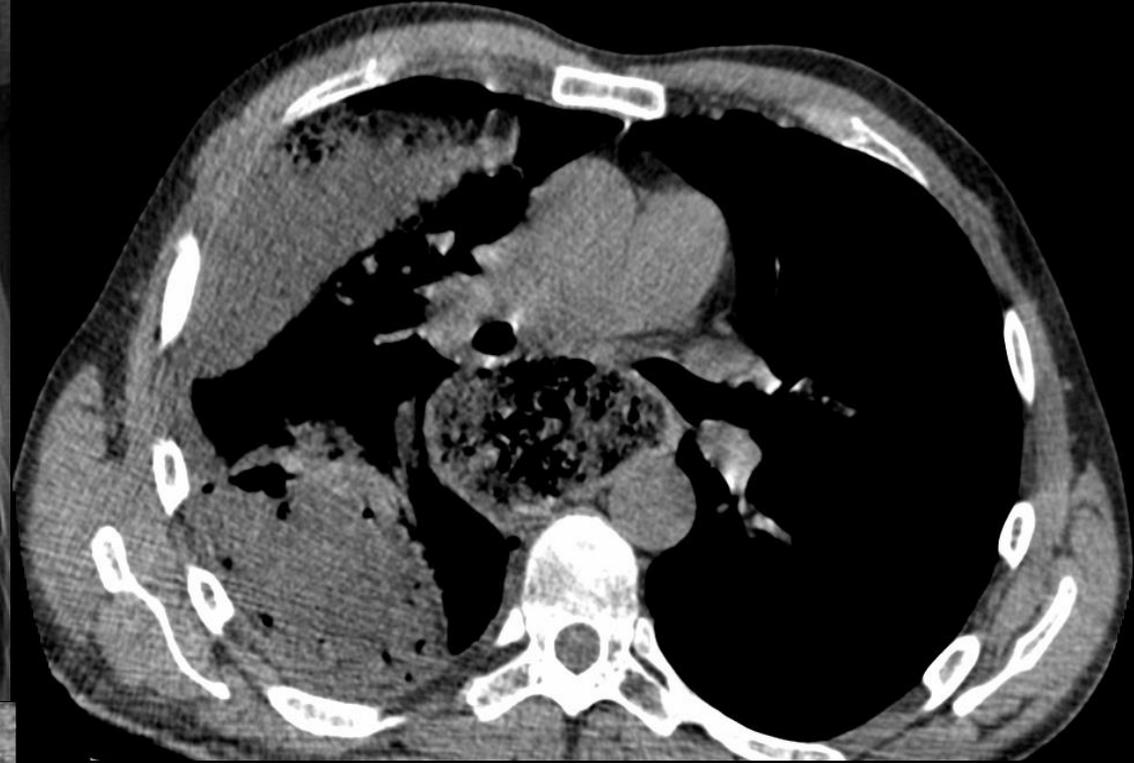

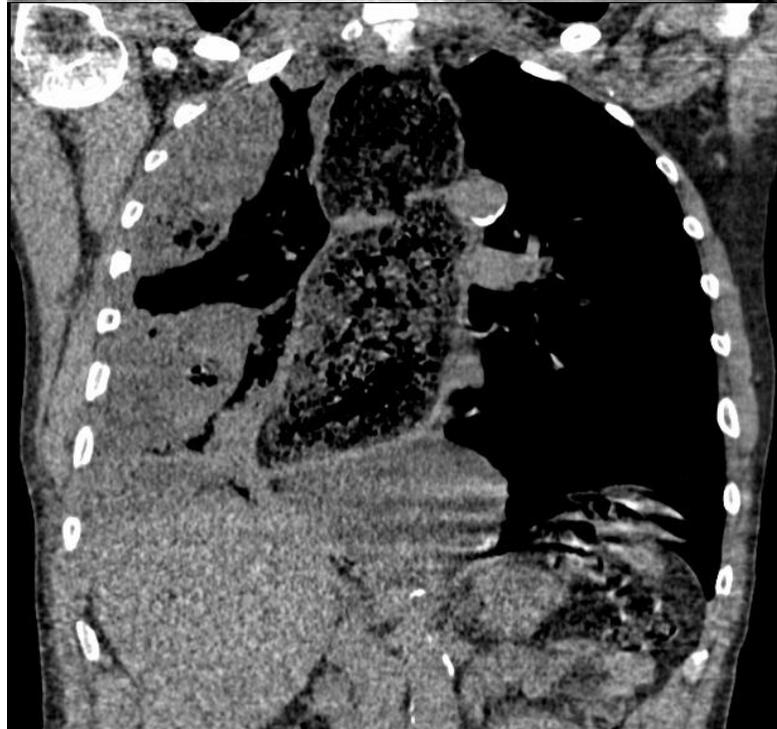

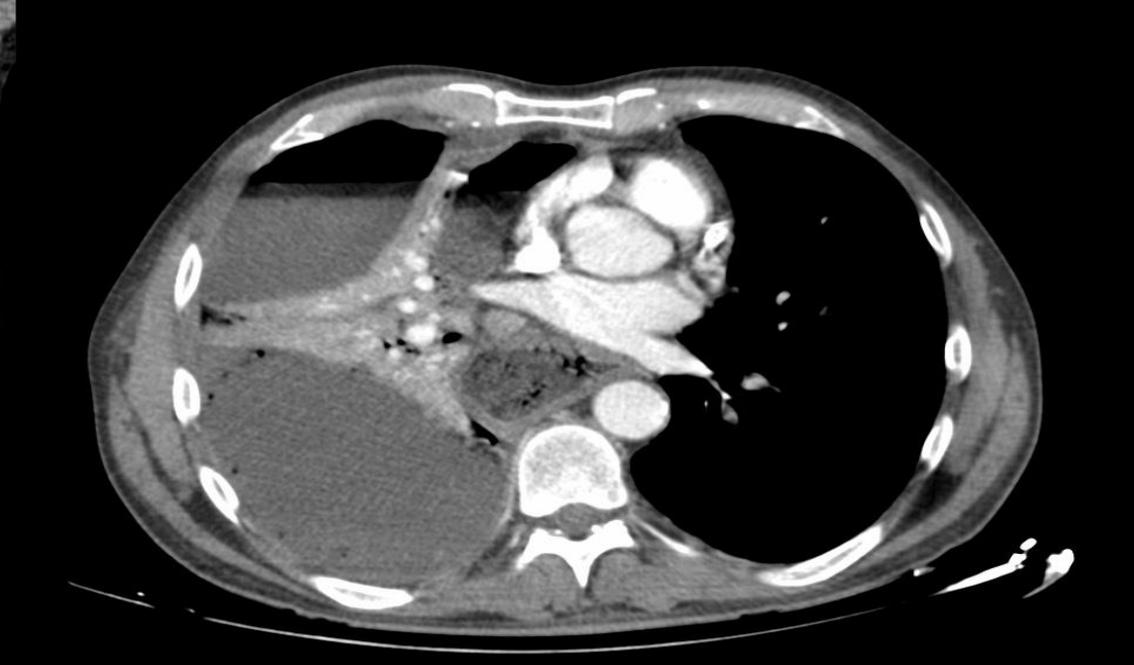

Caso 3

Hombre, 54 años, tosedor
crónico

Vive en área rural de
Curicó

Colección H Salvador



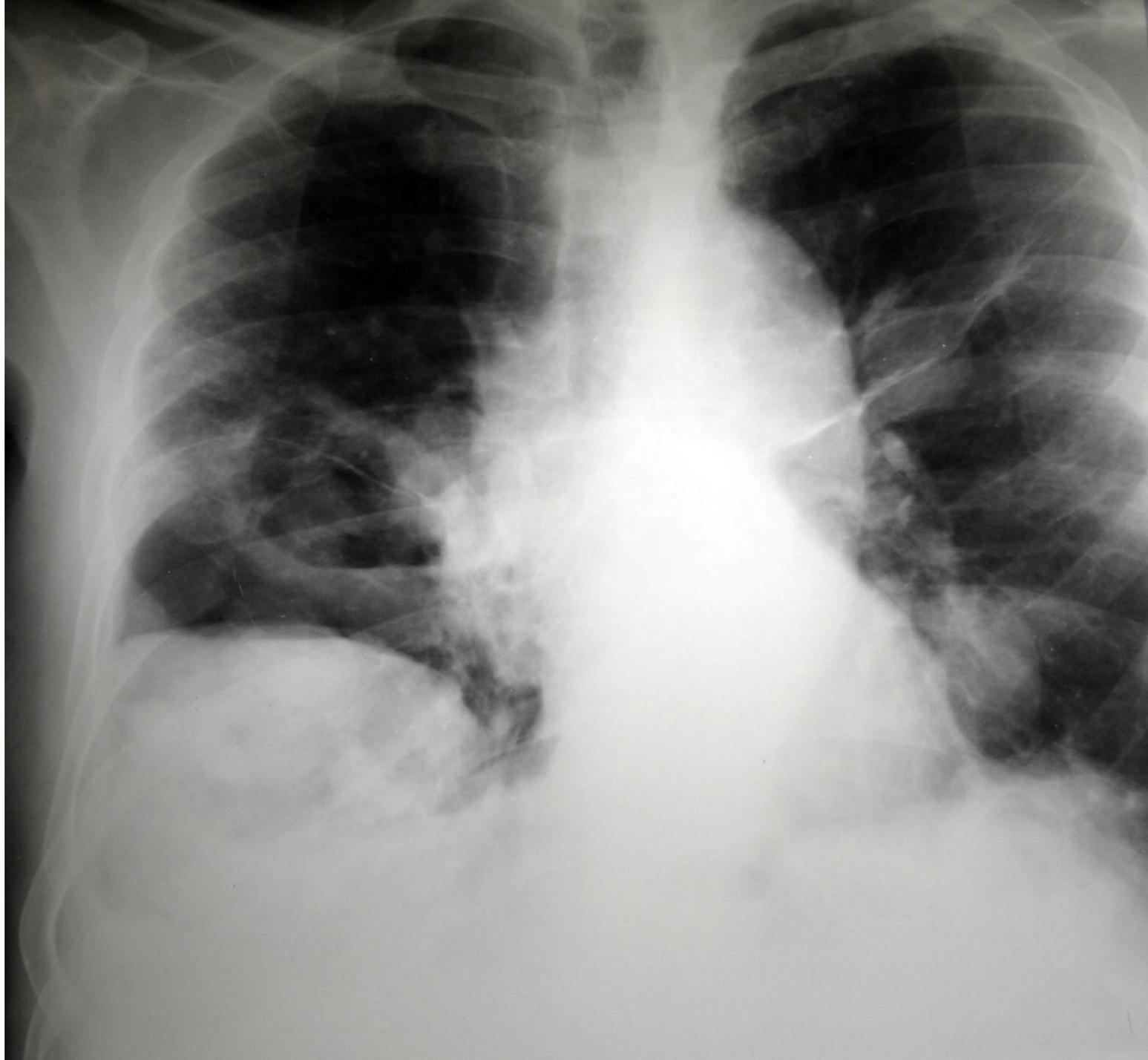

• Caso 4

Paciente de Talca operada de Cáncer de esófago en 2007 en buen estado de salud.

Exámenes de laboratorio revela eosinofilia relativa de un 60%

Recuento de 4500/mm³ eosinófilos

Se realiza TC de Tórax, y TC Abdomen y Pelvis



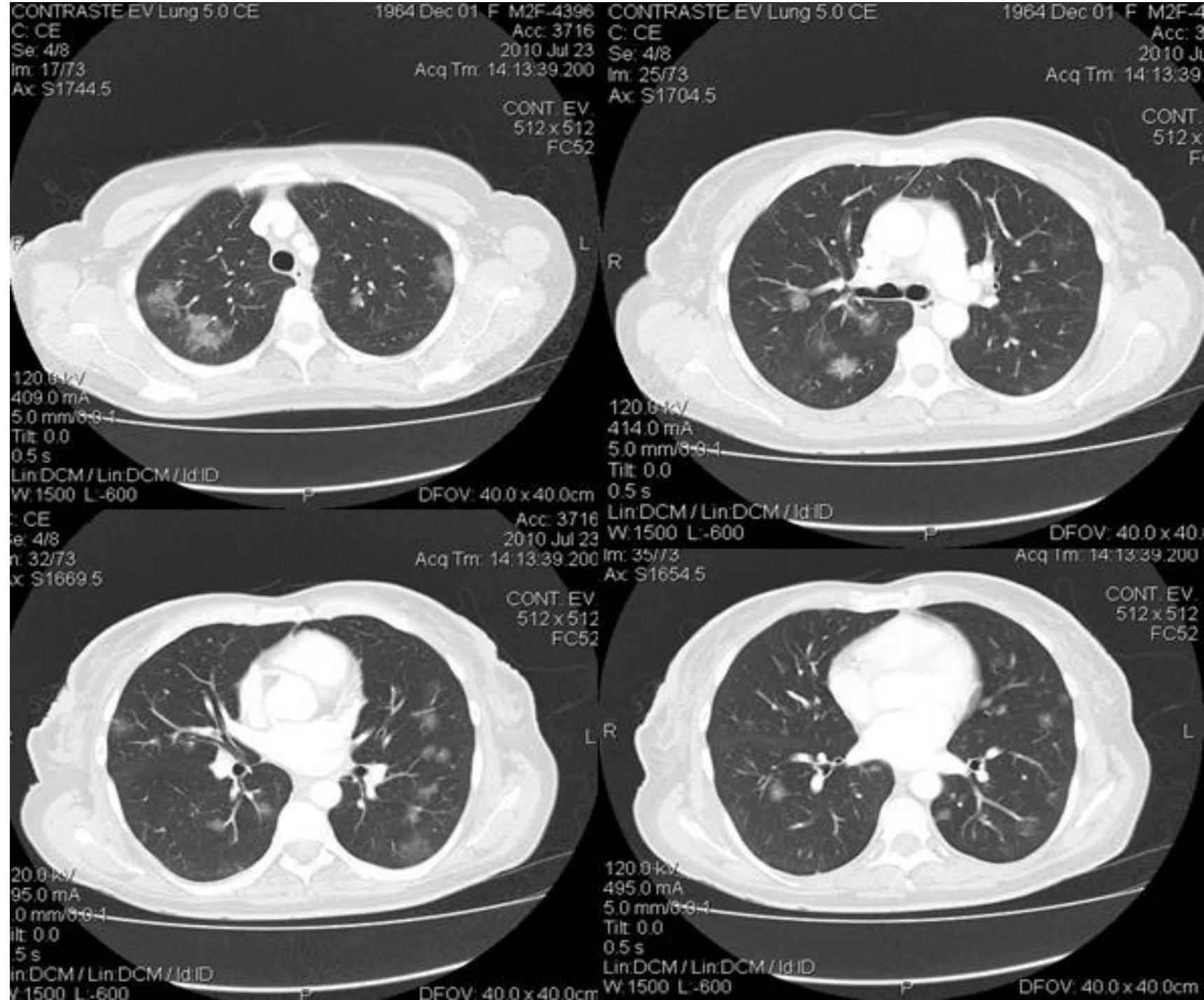

19:19:39

19:18:51



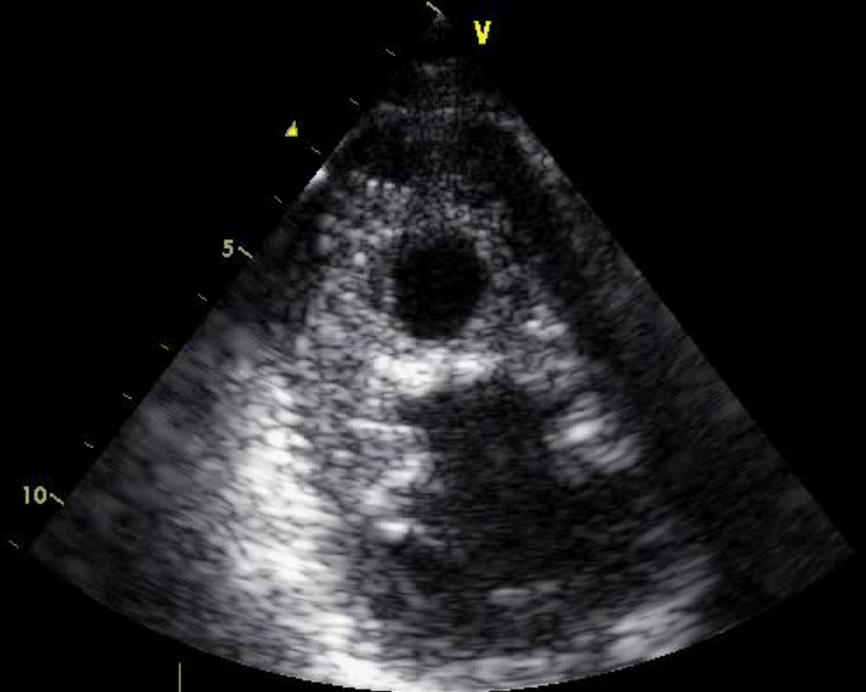

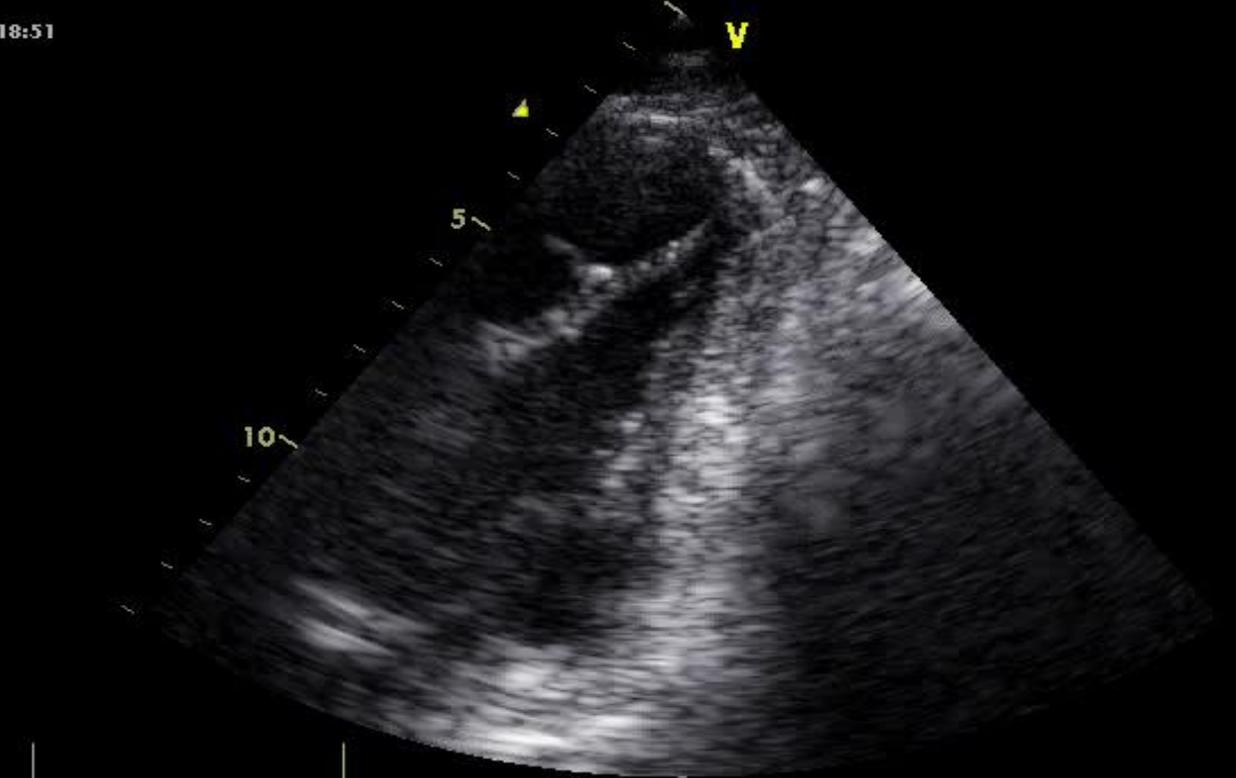

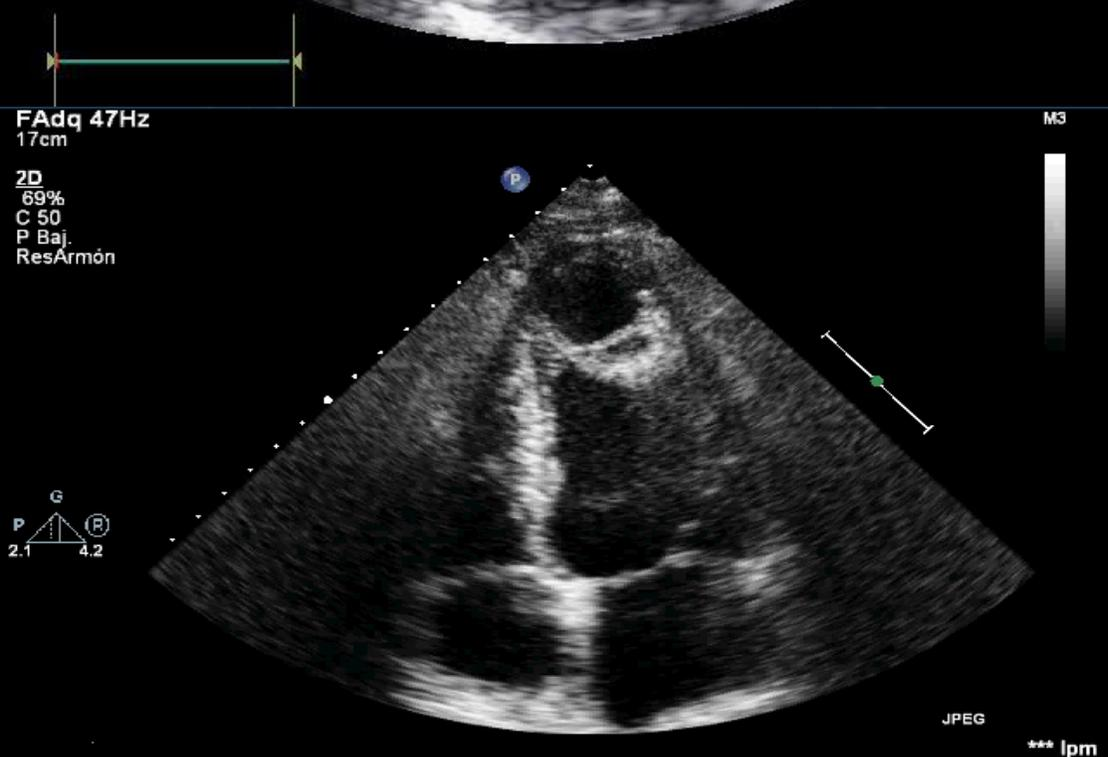

- Masculino, 33 años
- Fiebre, tos productiva (feb/2007)
- Sincope a los 26 años
- Tabaquismo crónico
- OH ocasional
- Consumo de drogas 2006
- Dislipidémico (lovastatina)
- Varicocele + quistes epididimarios
- ECO con quiste en VI (dic/2006)
- Dolor torácico atípico en puntada (EVA 7-8/10)
- Disnea en los últimos meses

Caso 5

Dr S.Karas

Caso 6

35 años Dolor
torácico, tos,
Hemoptisis,
fiebre

Antecedente de
viaje al sudeste
de Asia.

Caso de
literatura



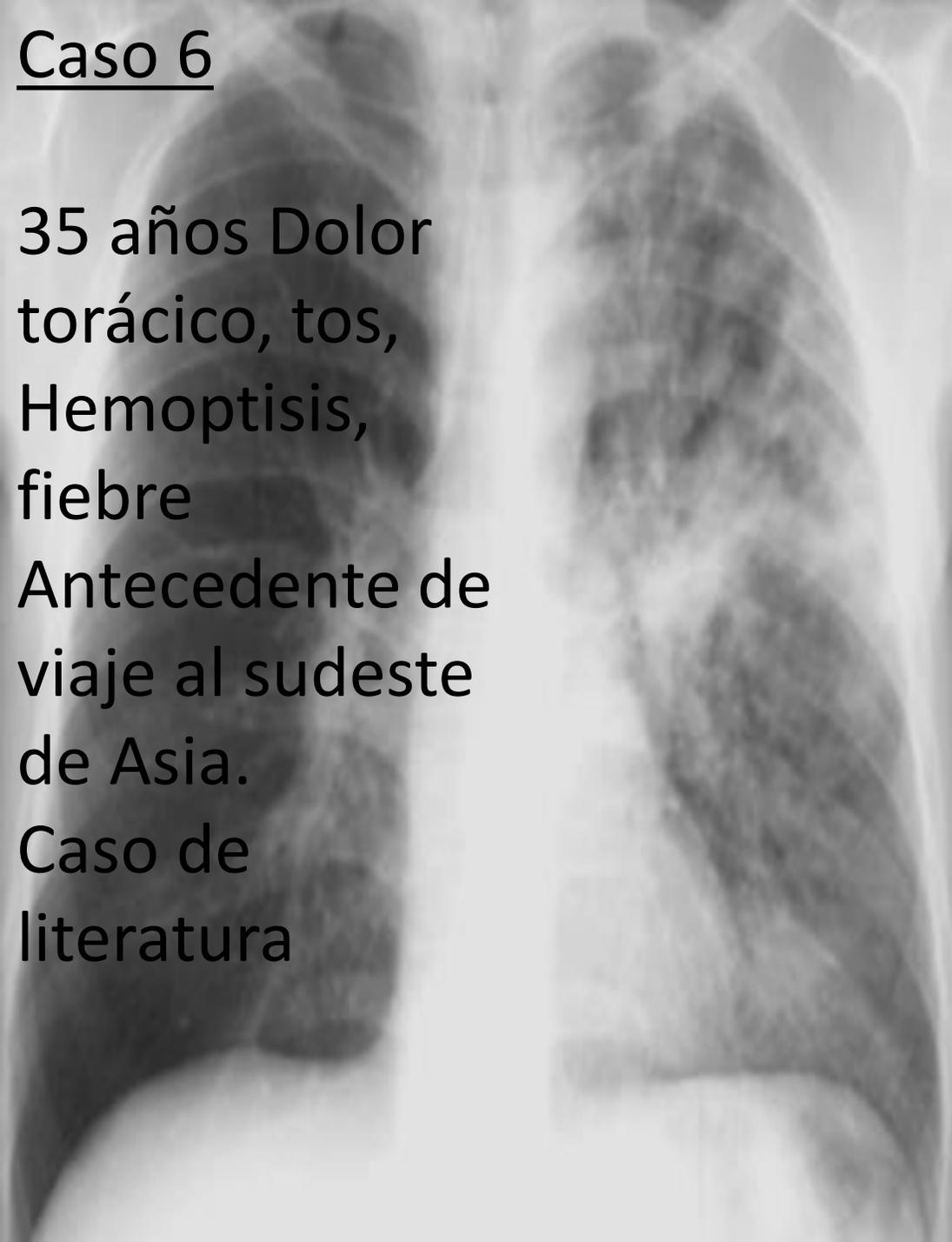

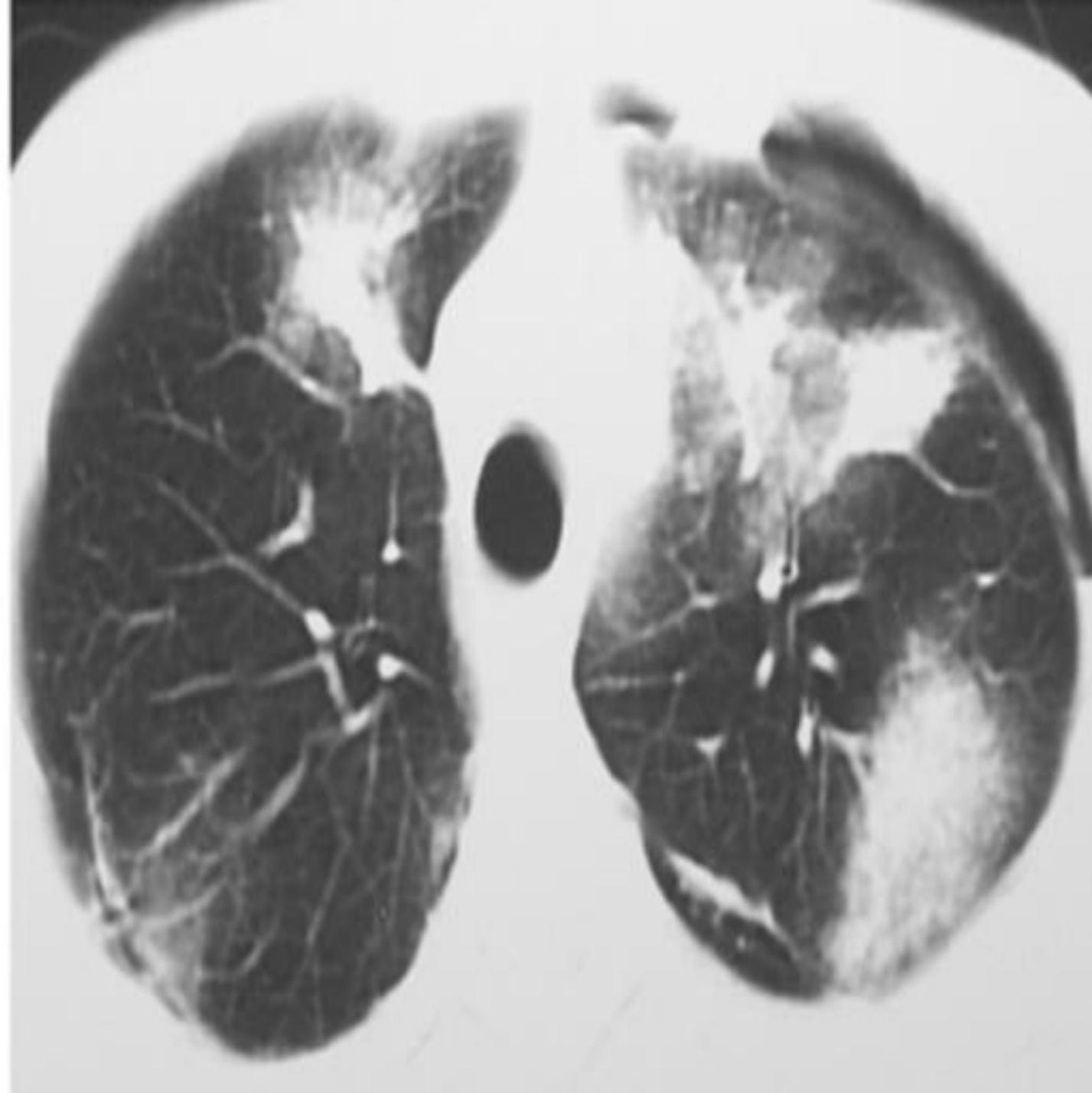

Caso 7

Masa palpable en
flanco izquierdo



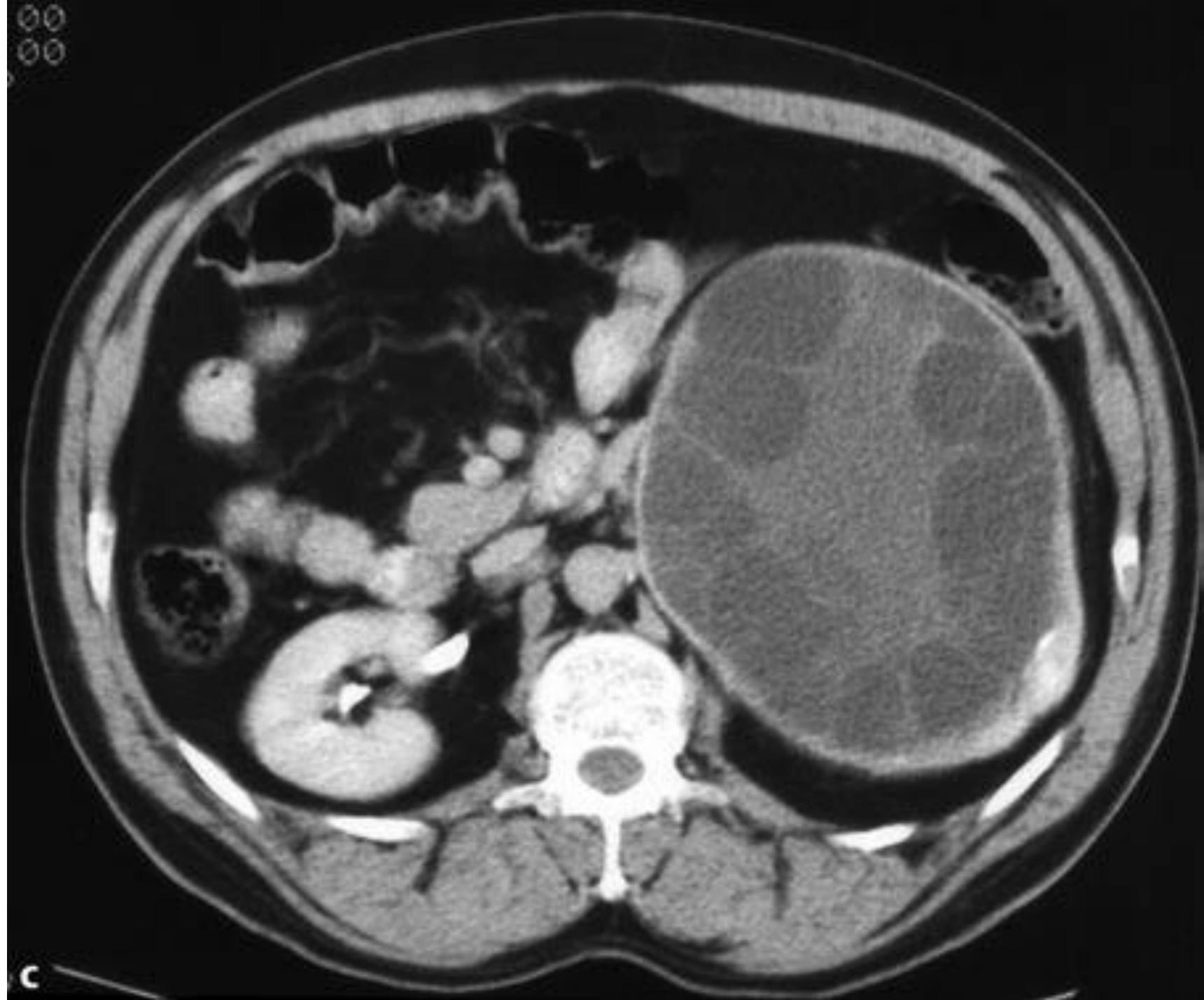

Caso 8

50 años

Dolor

abdominal

recurrente

Sospecha de

colecistitis



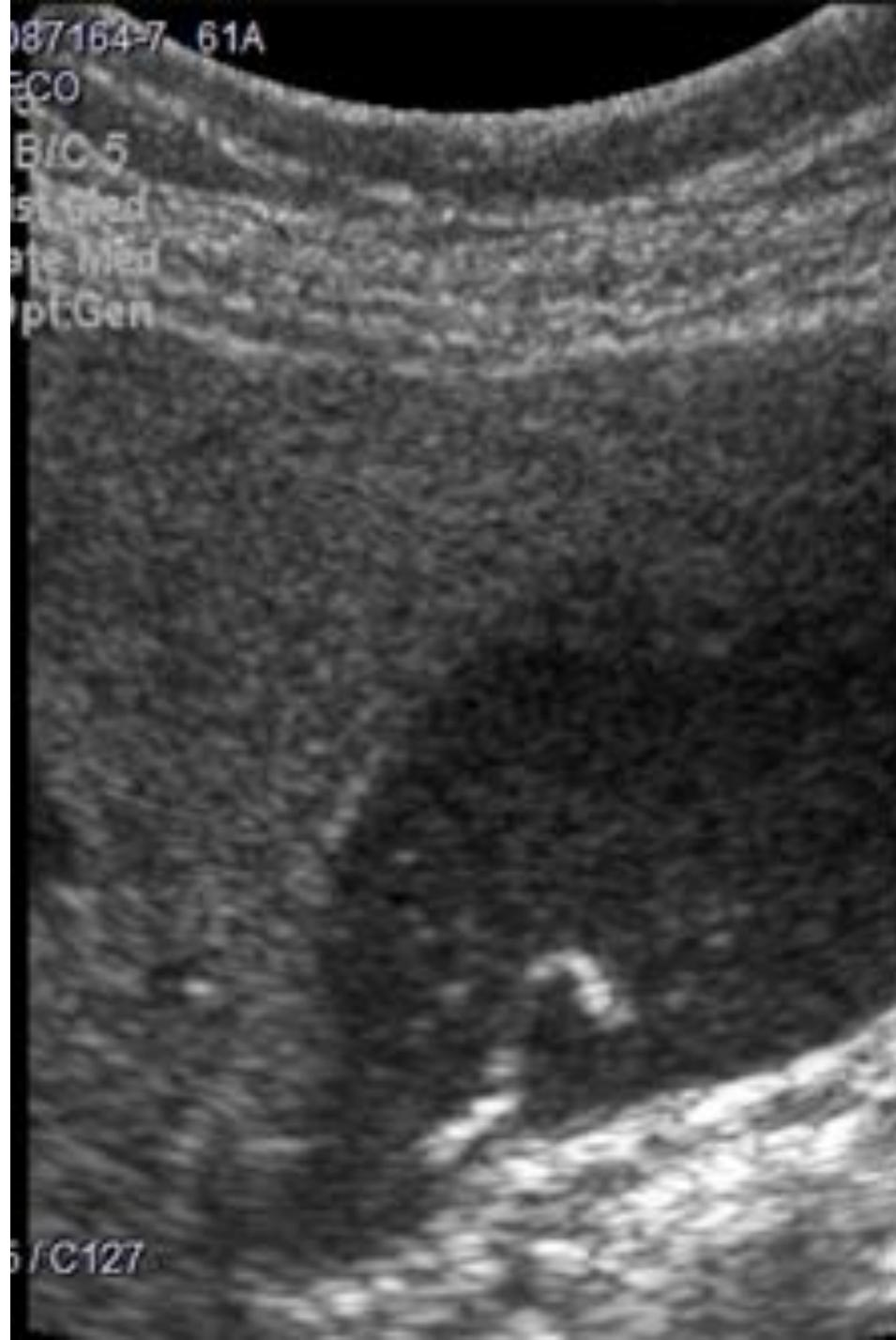

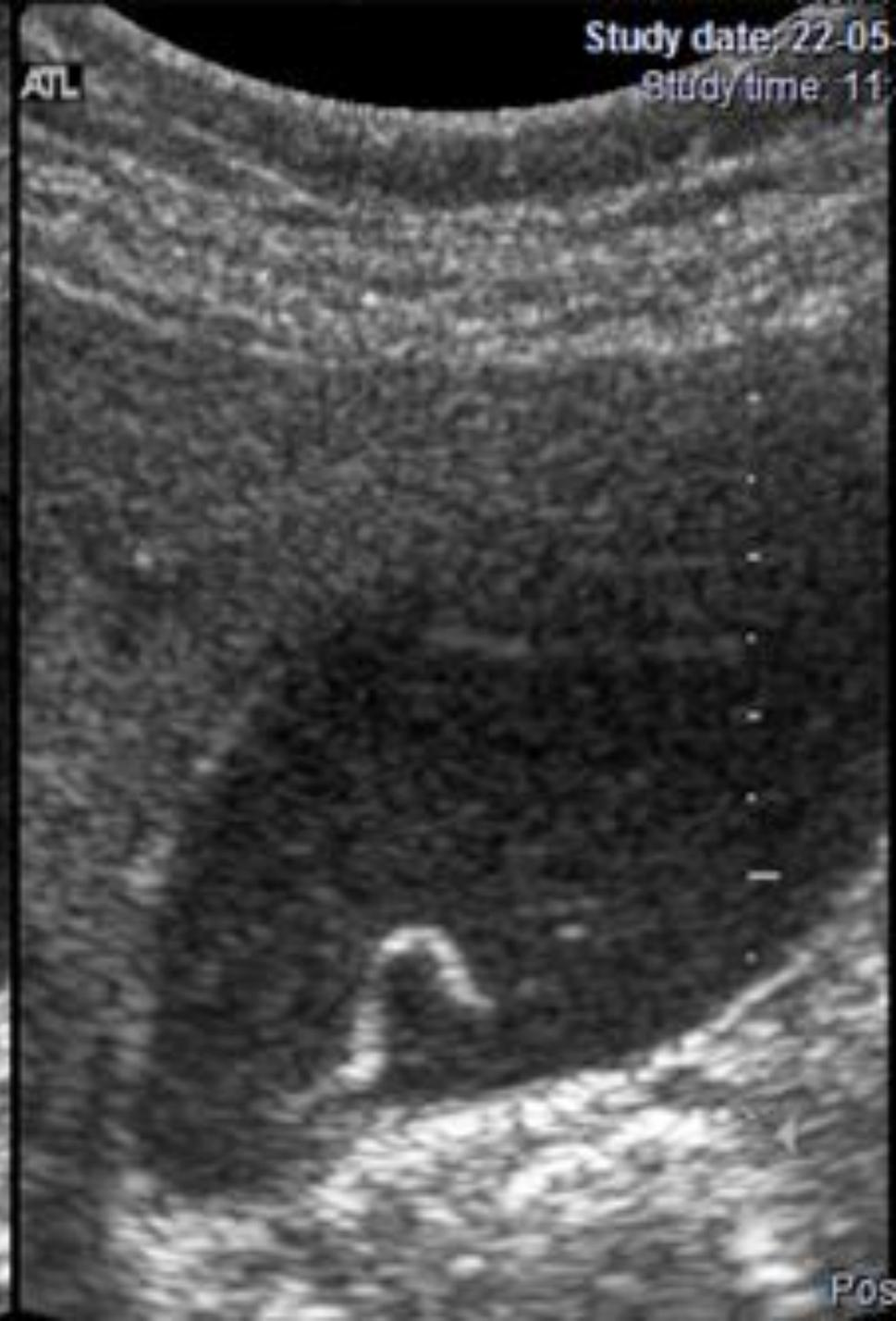

Caso 9

Dolor del muslo
Izquierdo de larga
data

Masa palpable
Sospecha de tumor
óseo

Caso H. Salvador



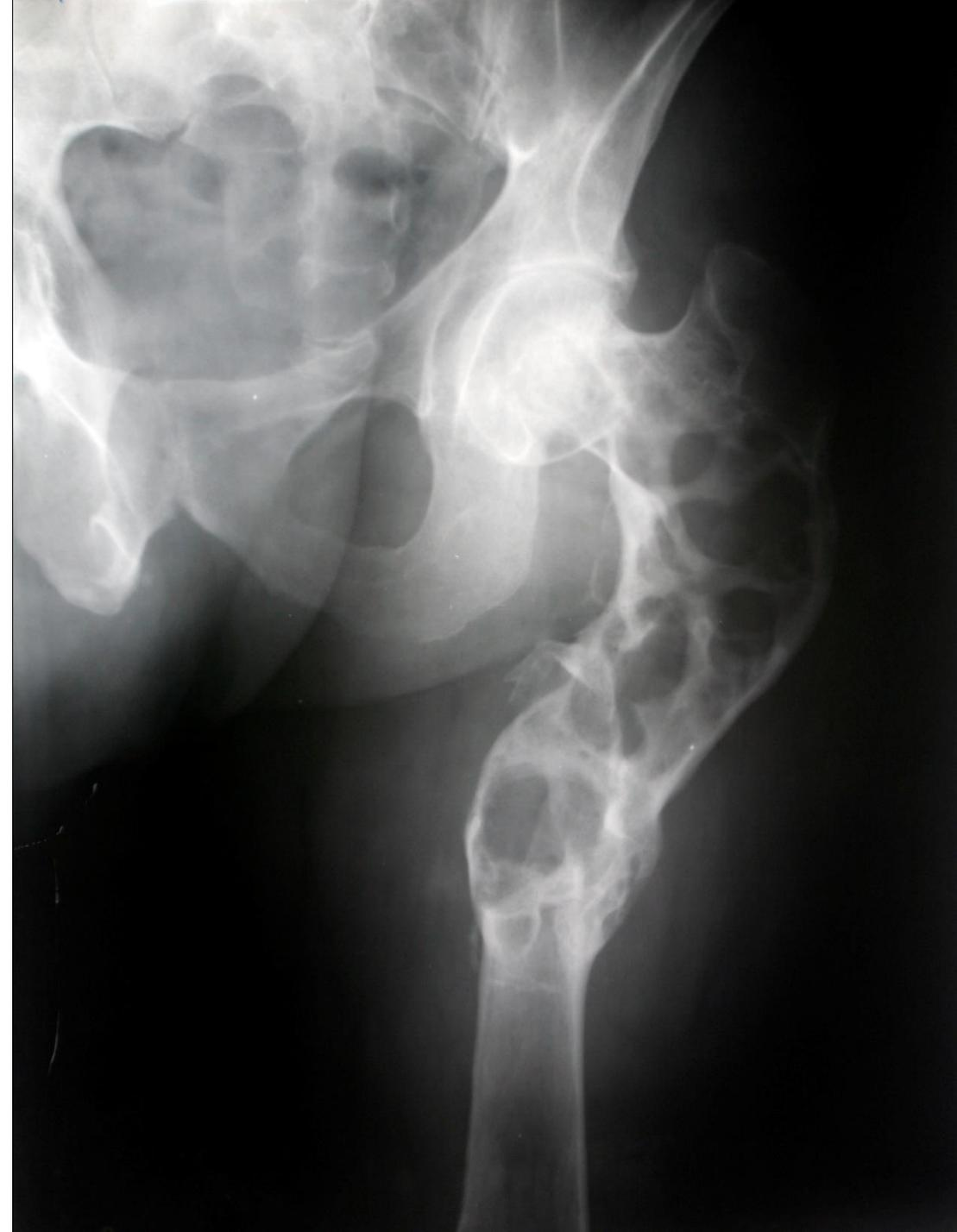

Caso 10

Dolor
hipocondrio
derecho
Febrículas

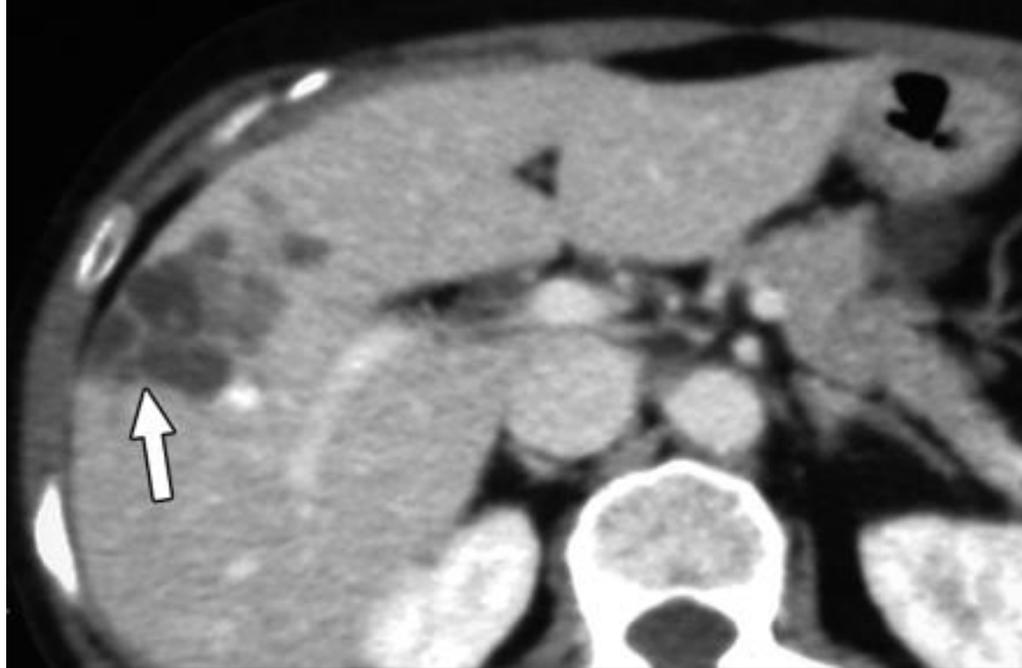

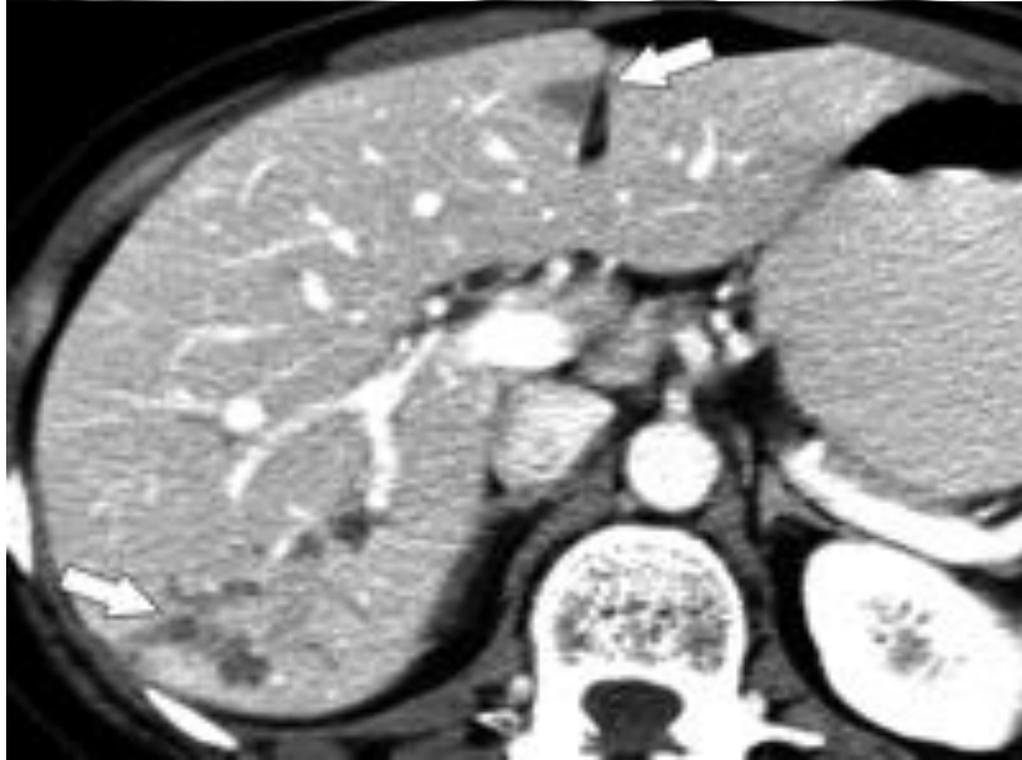

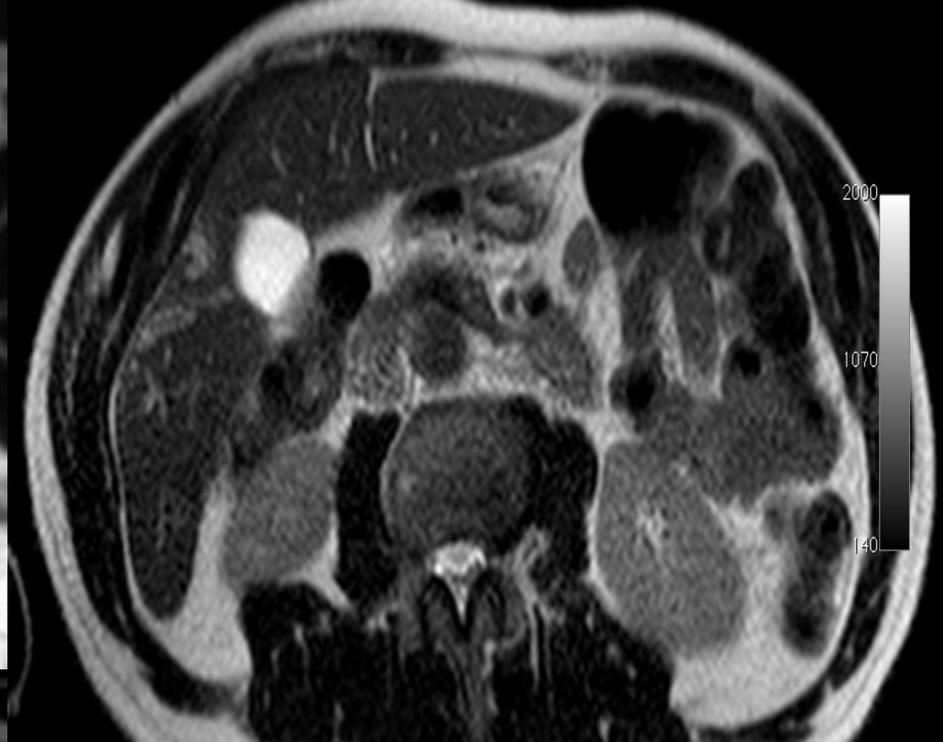

Caso Dr Manuel Fernández

Caso 11

Dolor abdominal,
Diarrea

Caso
literatura



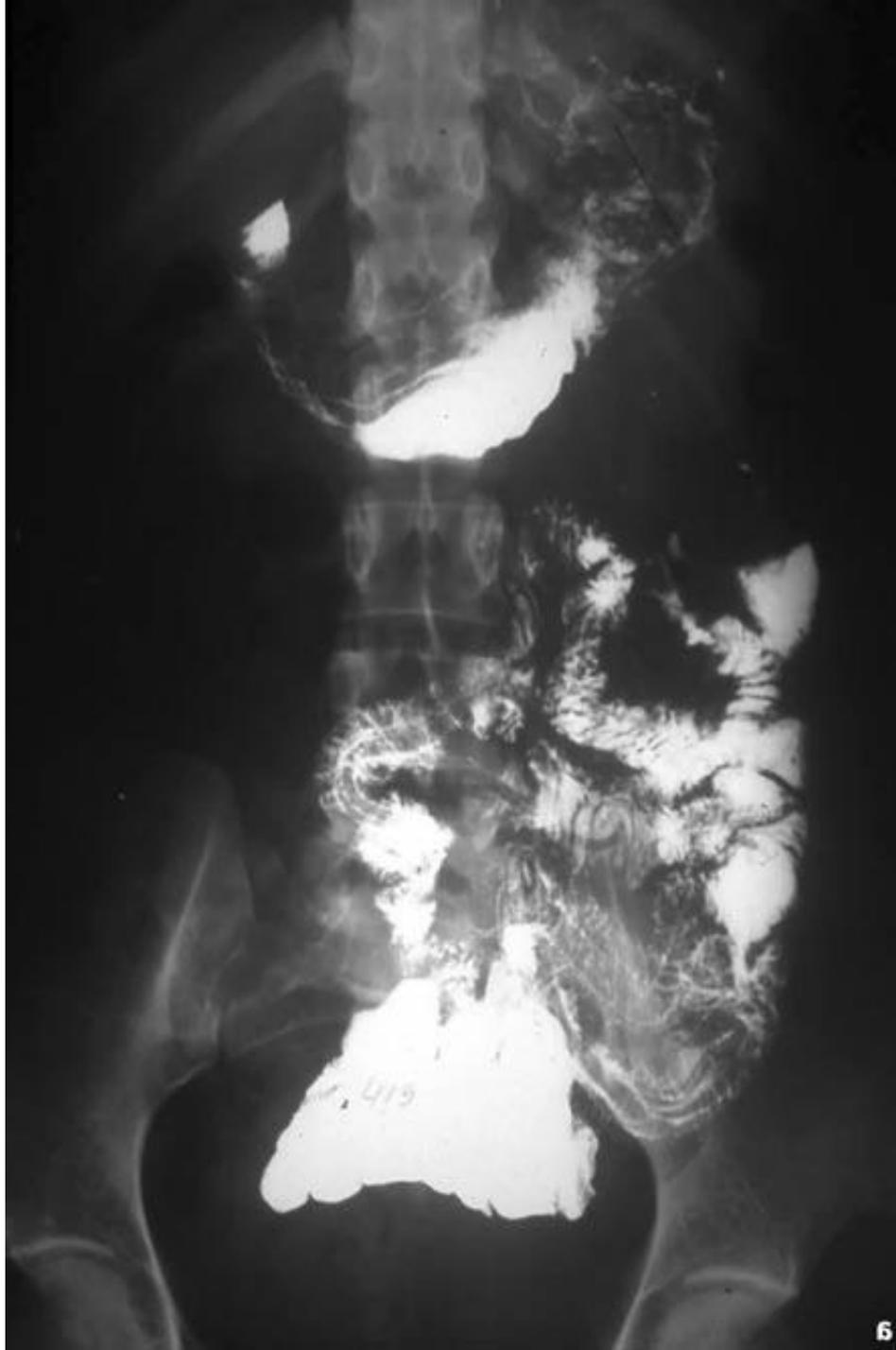

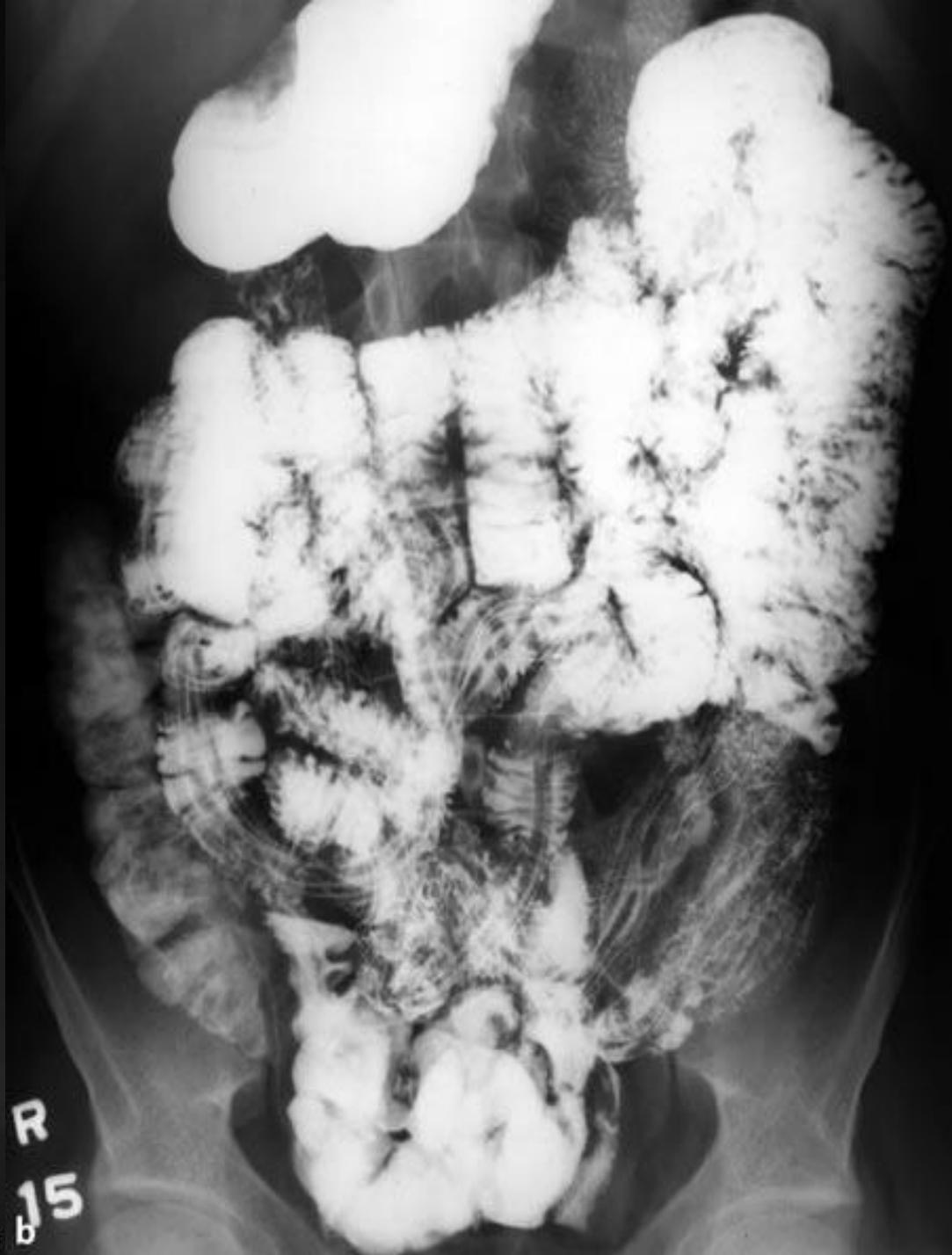

Caso 12

Ictericia obstructiva
Colecistectomizado

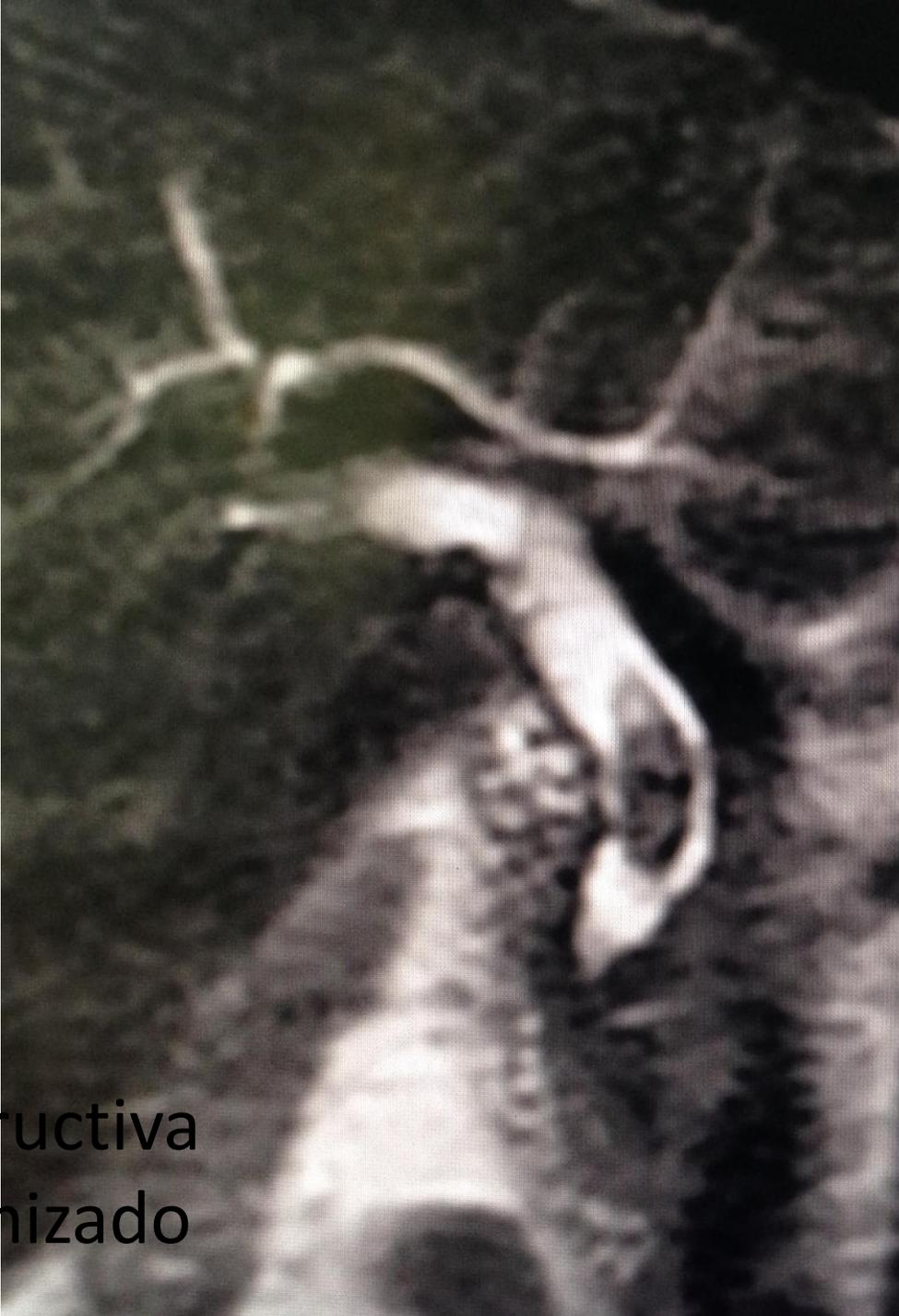

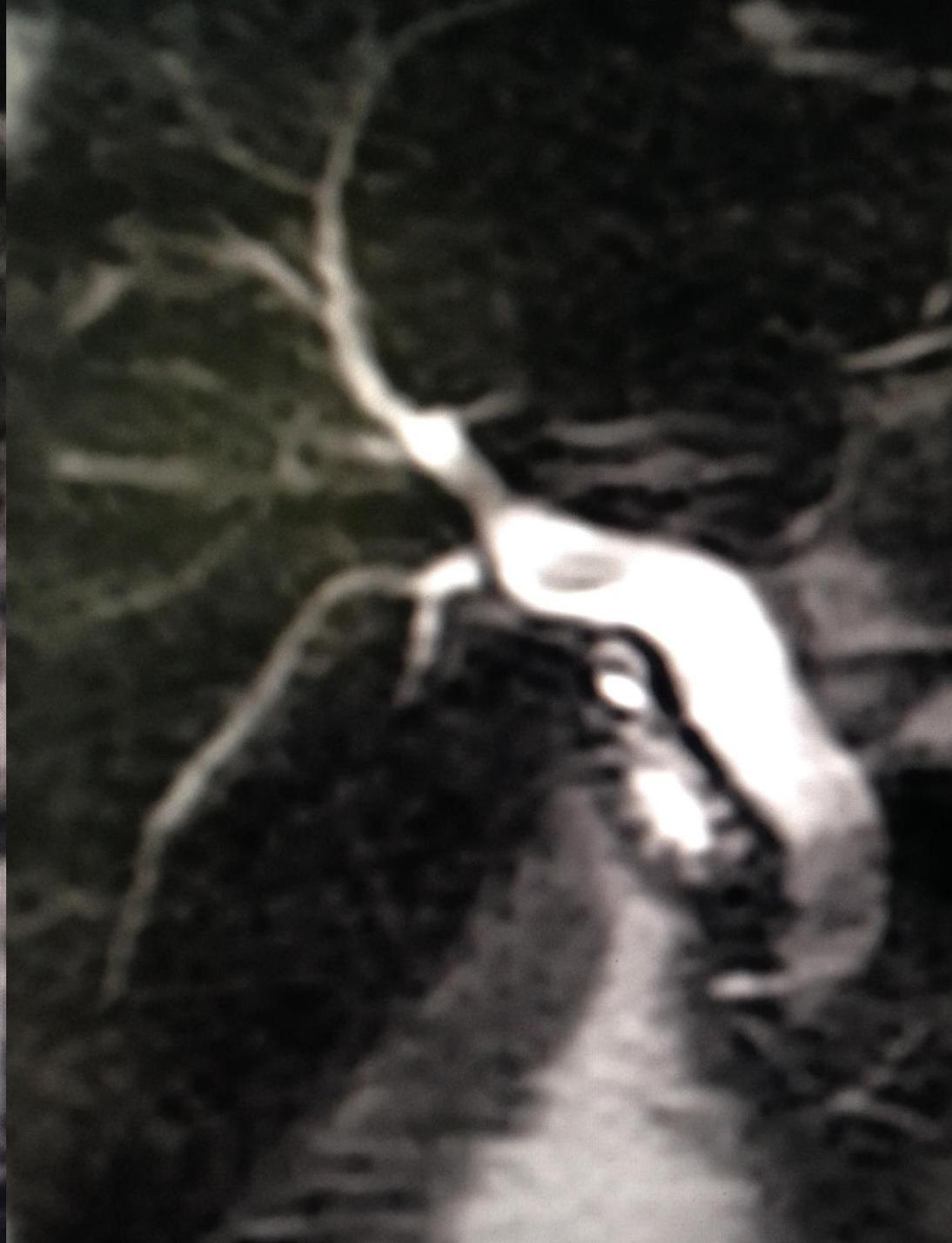

Caso 13

Ictericia obstructiva

Caso Dra P. Barros

H Salvador



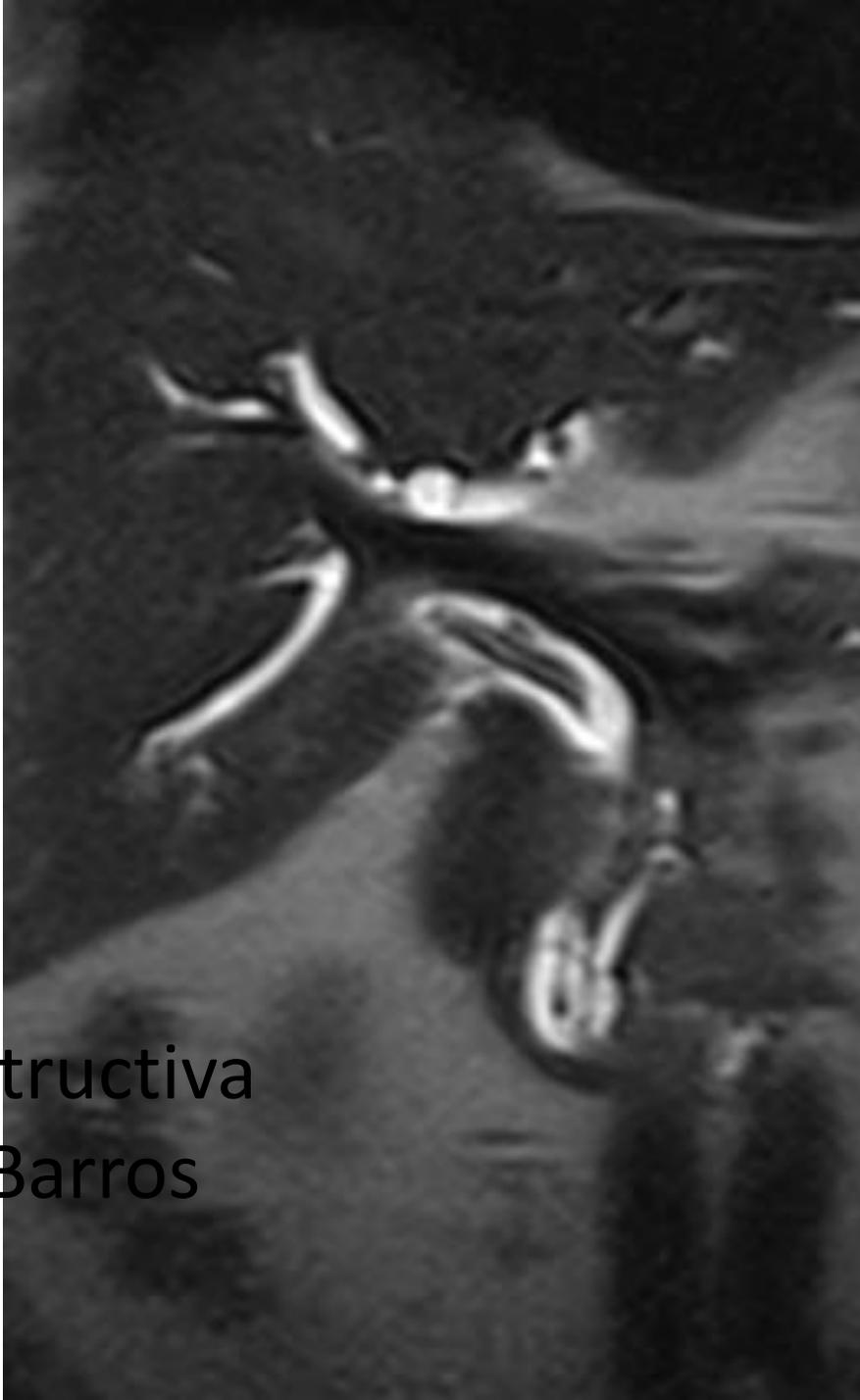

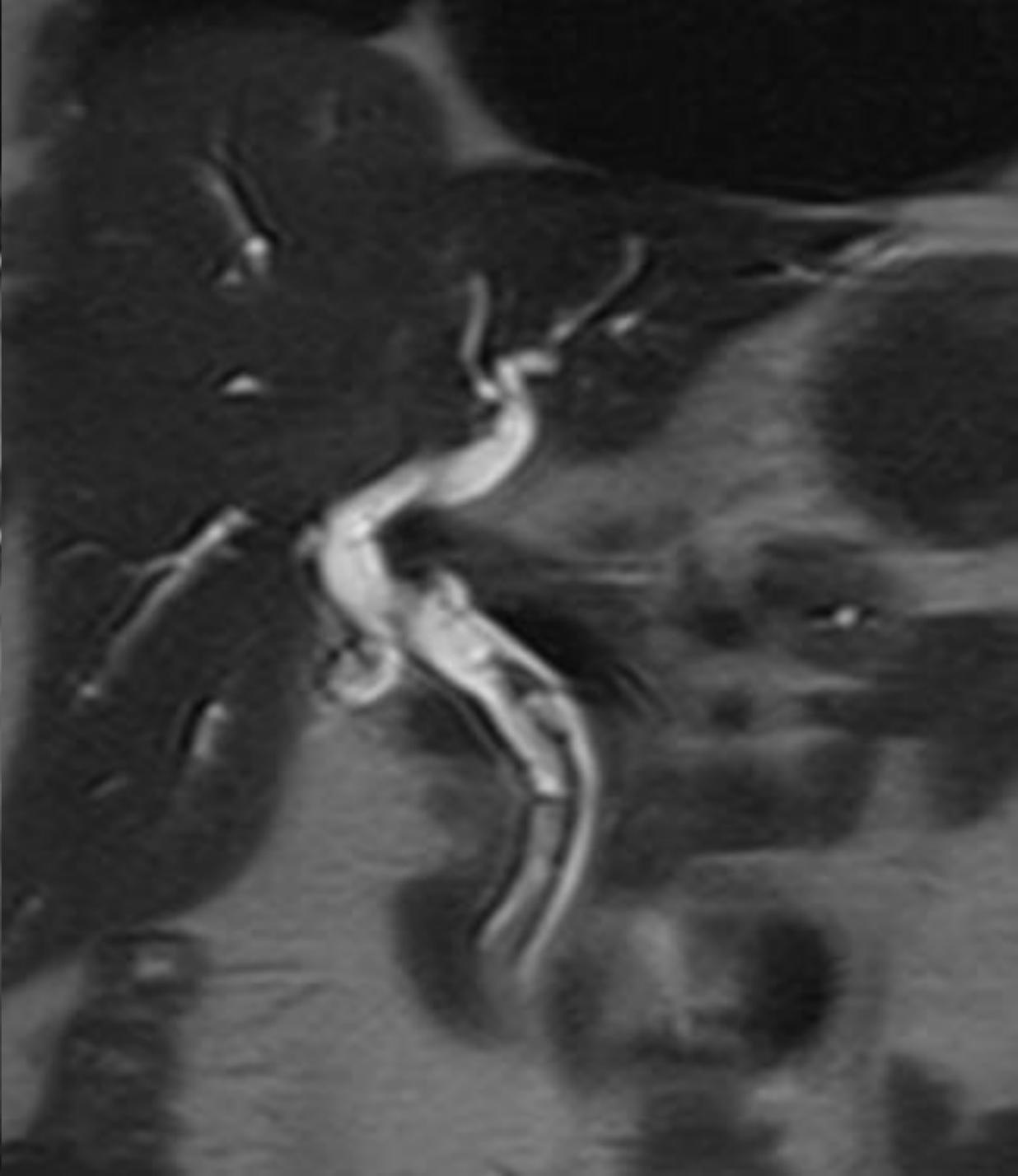

Caso 14

Extranjero

Fiebre.

Dolor en
hipocondrio D.

Caso H. Salvador





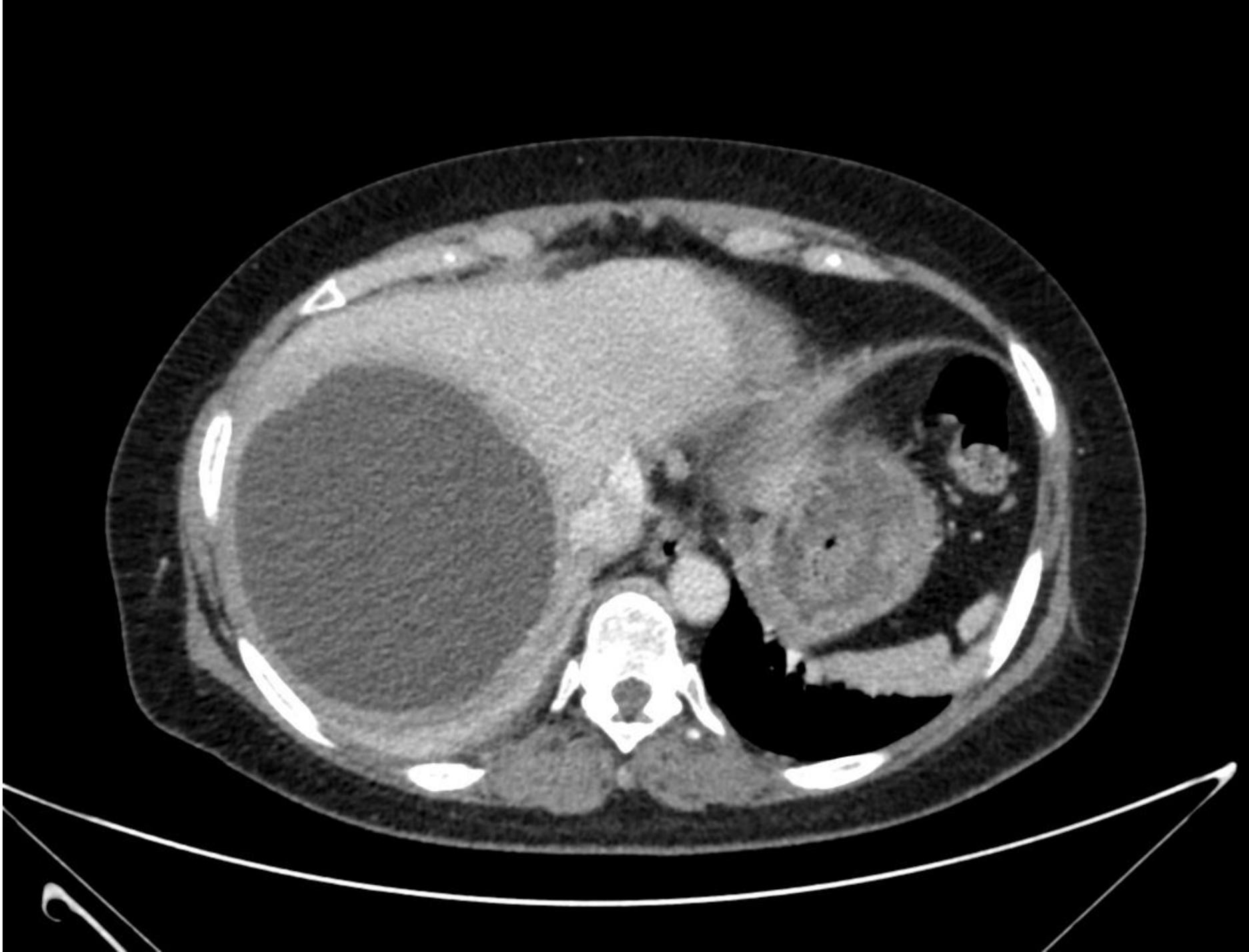

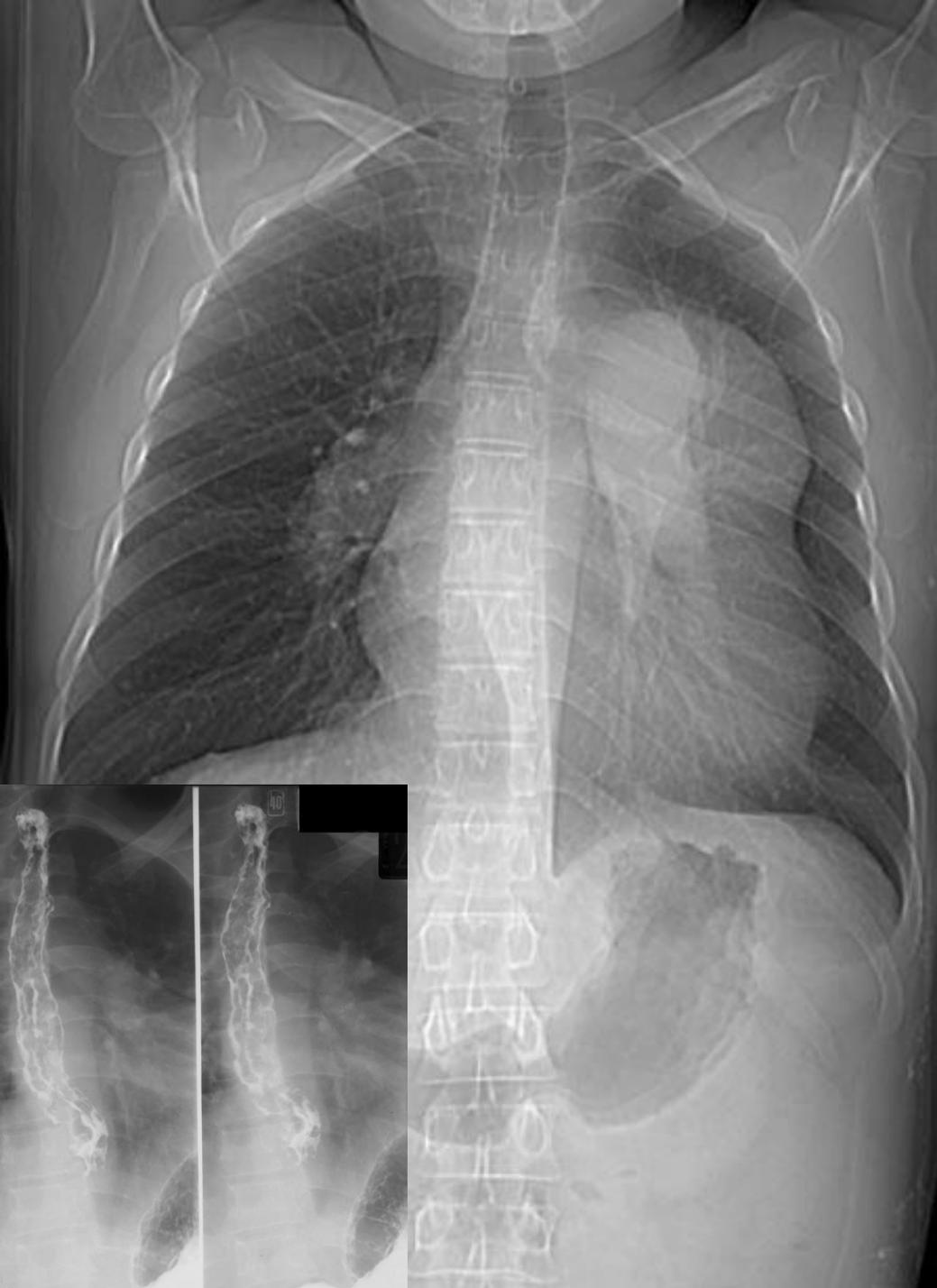

Caso 15

Vivió en
Africa
Disnea
Dolor
abdominal
Masa
palpable en
hipocondrio
izquierdo



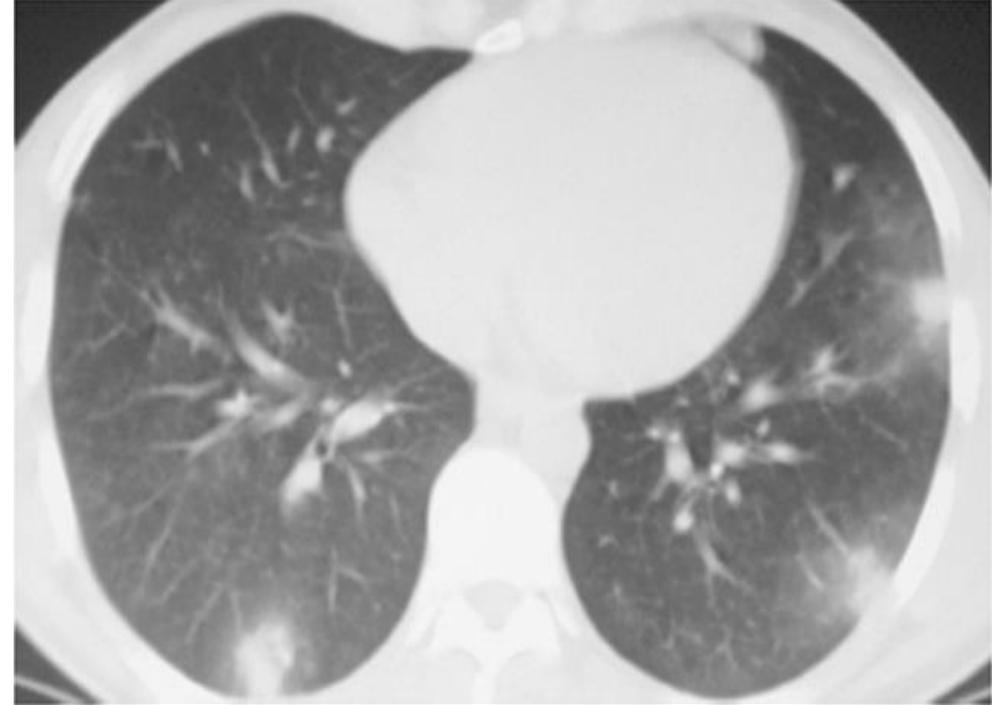

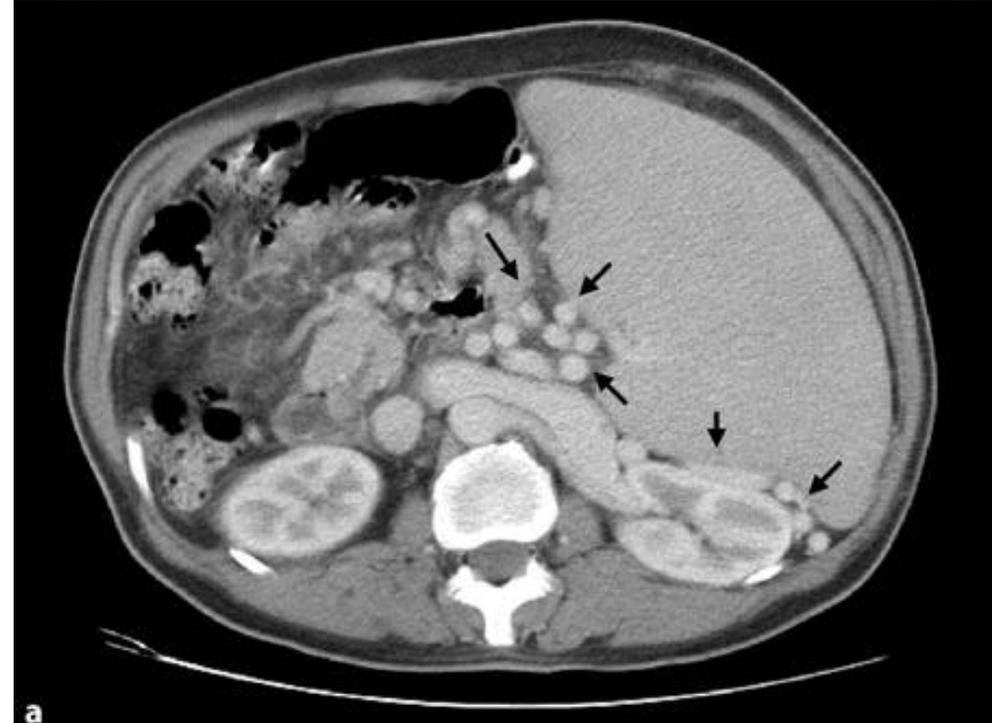

Caso 16

Paciente en control
Por calcificaciones pelvianas
Antecedente de viajes a Africa

